

39. TAI CHI EMBRIOLÓGICO : RECORDATORIO

DURACIÓN : 01:38

FICHA PEDAGÓGICA

RESUMEN DEL CURSO

Este video ofrece un recordatorio claro y estructurado sobre los Tai Chi embriológicos, centrándose en el primer gran movimiento: la ola notocordal y su interacción con el movimiento mesodérmico. Las etapas esenciales descritas incluyen el crecimiento y las flexiones del cerebro, así como los movimientos de los riñones, la vejiga y el útero, destacando su importancia en el desarrollo embriológico. Las demostraciones prácticas ilustran cómo estos movimientos influyen en la manipulación osteopática, especialmente a través de movimientos específicos que involucran el peritoneo y el hígado, permitiendo a los estudiantes y terapeutas profundizar su comprensión y enriquecer sus cuidados.

LOS TAI CHI EMBRIOLÓGICOS: RECORDATORIO

El primer gran movimiento del **Tai Chi** se centra en la **onda notocordal**. Este movimiento abarca todo el **movimiento mesodérmico** que lo acompaña.

Así que tenemos la onda notocordal, con todo el movimiento mesodérmico debajo.

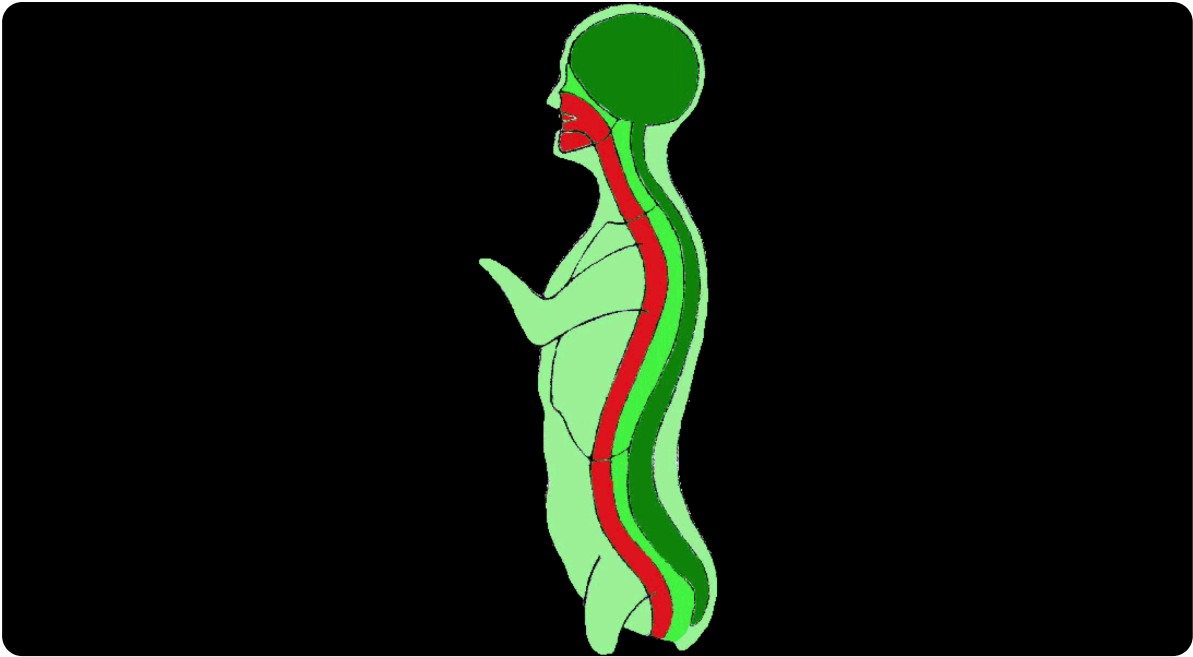

FIG. — Tubo digestivo y nervioso

Luego, nos enfocamos en el **cerebro**, siguiendo estos pasos clave:

1. **Crecimiento del cerebro**
2. **Flexión cefálica**
3. **Flexión cervical**
4. **Flexión pontina**
5. **Telencefalización**

El movimiento de los **riñones** sigue, que es un movimiento de **exorrotación**.

Ahora abordaremos los movimientos relativos a la **vejiga** y al **útero**, antes de volver a las etapas anteriores.

Para el **peritoneo**, la mano derecha se coloca delante. Tomo el asa en este punto y la traigo hacia mi lado **hepático**.

La mano desciende y termina la rotación. Así, lanzo lo que está delante de mí, y eso crece.

Tiro de esta mano y vengo a buscar el asa aquí para traerla hacia mi **hígado**.

Luego, la mano en este punto desciende, sube, y la otra mano desciende para formar la **cara terminal**.



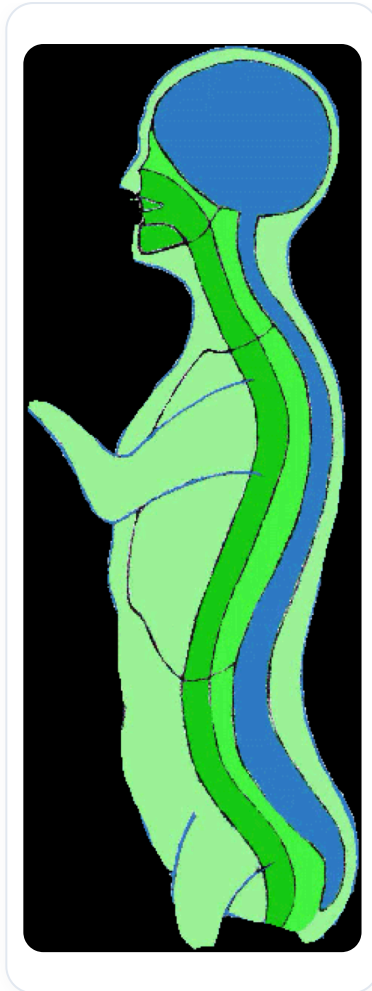

FIG. — Capas embrionarias

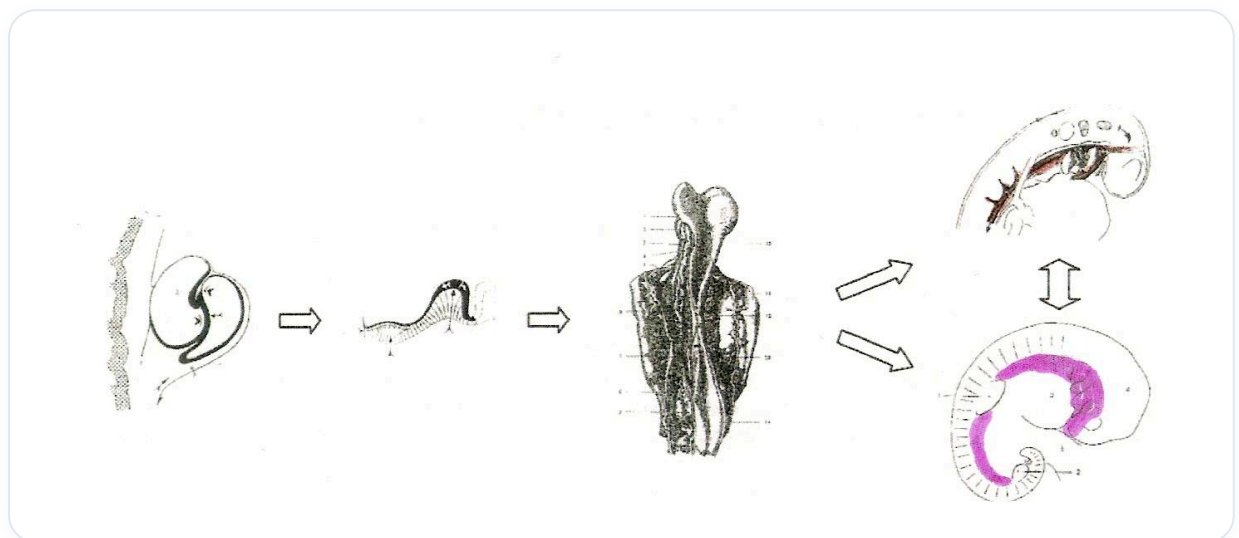

FIG. — Desarrollo del sistema nervioso

FIG. — Neurocráneo y columna vertebral

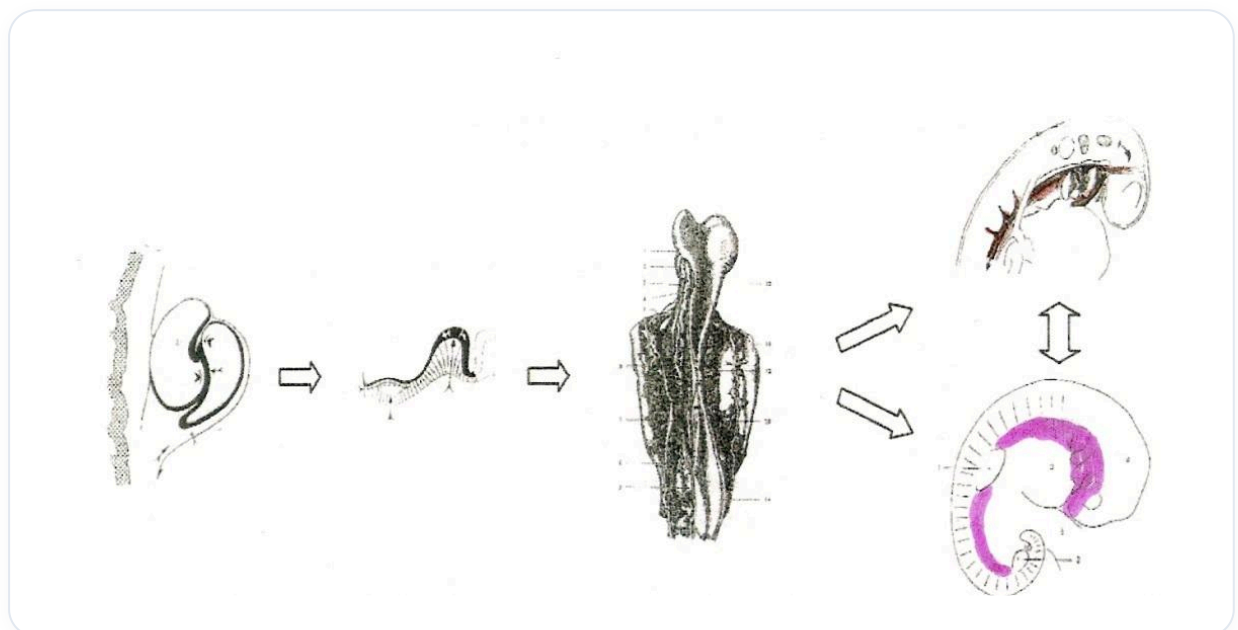

FIG. — Desarrollo de los músculos cervicales

FIG. — *Esquema del cuerpo humano*